



ENFERMEDAD POR ARAÑAZO DE GATO: UN DIAGNOSTICO ECOGRAFICO?

Spiegel, María Fernanda
Mendoza, Argentina

Contacto: mferspiegel@gmail.com

Presentación de caso:



Paciente:

- Sexo masculino
- 9 años de edad
- Sin antecedentes conocidos.

Motivo de consulta:

- ***FIEBRE + DOLOR EN REGION CERVICAL DEL LADO IZQUIERDO DE 10 DIAS DE EVOLUCION .***

Estudio que se solicita: Ecografía de partes blandas de cuello.

Tras los hallazgos en ecografía de partes blandas se completa la exploración con ecografía de bazo.



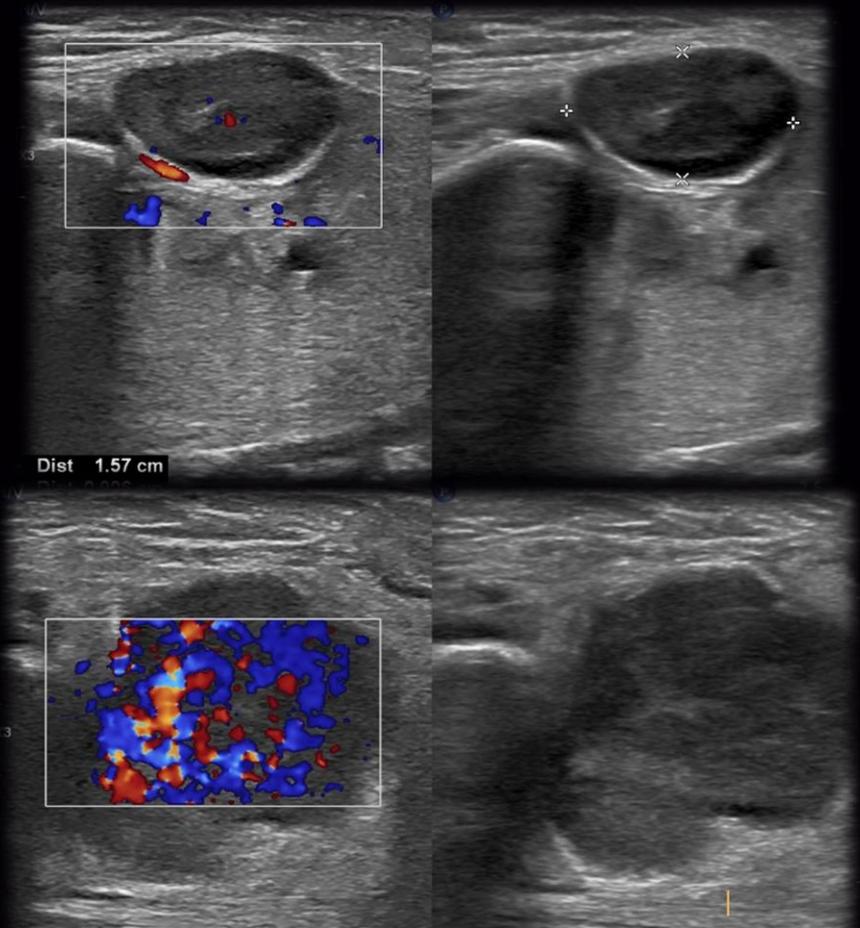

L18-4
7Hz
V
D
76%
ango din. 65
Med.
Gral.

G
R

Dist 0.216 cm
Dist 0.391 cm



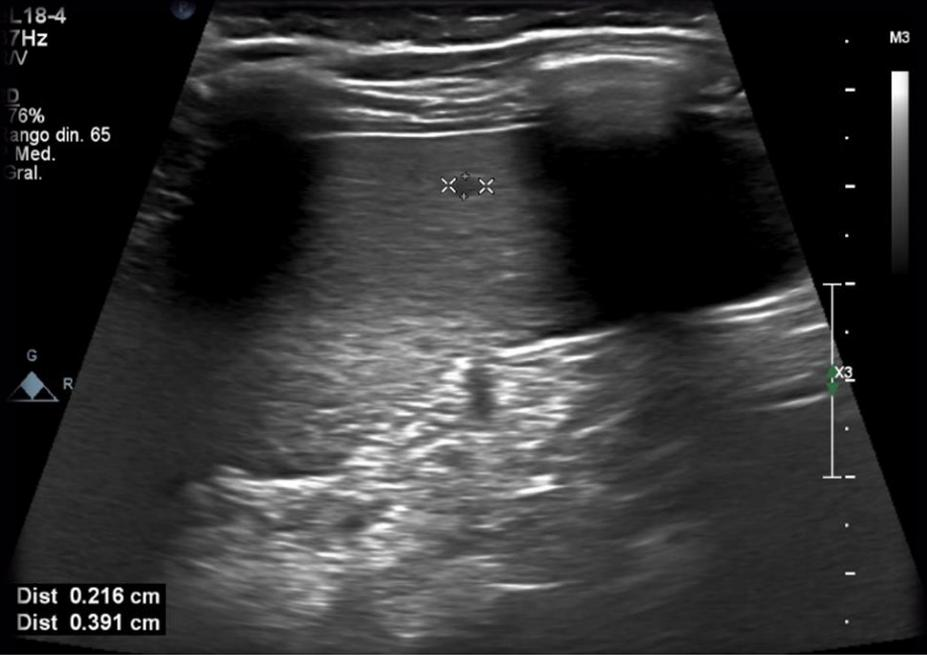

En parénquima esplénico, se observan múltiples imágenes redondeadas, hipoecóicas, sin vascularización a la señal Doppler color, en relación a microabscesos.

Ganglios laterocervicales bilaterales, en rango adenomegálico, con marcada vascularización, heterogéneos y con signos incipientes de abscedación.

ENFERMEDAD POR ARAÑAZO DE GATO

La enfermedad por arañazo de gato es una **zoonosis** cuyo agente etiológico es la **Bartonella Henselae**, ya sea por mordedura o arañazo del animal infectado.

Se presenta como una **linfadenopatía** única en cabeza y cuello, más frecuentemente

El **síndrome febril** sin foco es el principal motivo de consulta e indicación de ecografía abdominal, en la que se observa **compromiso hepatoesplénico**, acompañada de serología IgG e IgM positivas

Epidemiológicamente se describe en **niños** y adultos jóvenes, con manifestaciones sistémicas en un 2 a 10 % de los casos.

Con menos frecuencia pueden verse síntomas constitucionales, compromiso óseo, muscular y ocular, entre otros.

CONCLUSIÓN:

El diagnóstico de la enfermedad por arañazo de gato se basa en la sospecha clínica, el nexo epidemiológico y exámenes complementarios. Debido a la alta frecuencia de presentación con compromiso hepatoesplénico, la ecografía abdominal sin dudas estaría indicada en niños con fiebre.

BIBLIOGRAFÍA

«Compromiso hepatoesplénico, un hallazgo inusual secundario a enfermedad por arañazo de gato: a propósito de un caso». Archivos Argentinos de Pediatría , vol. 119, n. o 5, octubre de 2021. DOI.org (Crossref) , <https://doi.org/10.5546/aap.2021.e540>.

Deregibus MI, Bagnara EI, Buchovsky A. Enfermedad por arañazo de gato: experiencia en un hospital pediátrico de tercer nivel. Arch Argent Pediatr 2023;121(1):e202202592.

Santarcangelo, Salomé, et al. «Enfermedad por arañazo de gato como causa de fiebre de origen desconocido». Revista chilena de infectología , vol. 30, n. o 4, agosto de 2013, págs. 441-45. SciELO , <https://doi.org/10.4067/S0716-10182013000400014>.